

Q&A

開腹既往のない腸閉塞

【問題】

症例：80歳，女性。

既往歴，家族歴：開腹手術の既往歴はなく，特記すべきことなし。

現病歴：夜間に突然下腹部痛，嘔吐を訴え，救急搬送された。日中より排ガス，排便は途絶えていた。

現症：腹部は膨満しており，鼓音を呈していた。腹部に圧痛はなく，右恥骨部に痛みを訴えていた。

血液検査所見：白血球数 $6800/\mu\text{l}$ ，Hb 13.2g/dl ，

CRP 0.15mg/dl と，特に異常は認められなかった。

腹部CT所見：卵巣，子宮に腫瘍性病変はなく，回腸末端部および大腸は虚脱しており，小腸における閉塞が疑われた。骨盤部のCT画像を示す (Figure 1)。

1. 診断は？
2. 治療は？

解答は日本消化器病学会雑誌110巻6号をご覧ください。



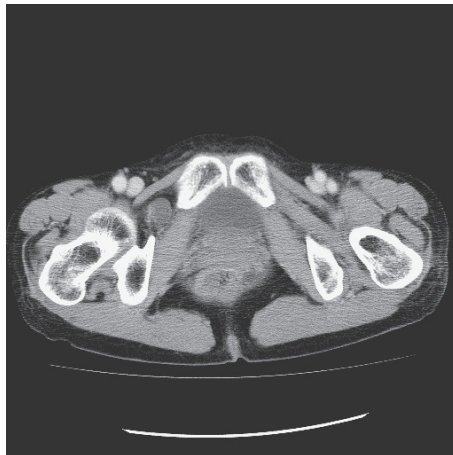

Figure 1. 腹部CT画像.