

## Q&amp;A

## 急速に増大した食道腫瘍の1例

## 【問題】

症例：40歳代，女性。

主訴：なし。

現病歴：X-3年に健診で上部消化管内視鏡検査（EGD）が施行され，食道切歯23cmに3mm大のポリープを指摘された。生検結果はmucosal hyperplasiaの診断であり，以降経過観察をされていた。X年にポリープの急激な増大を認め，精査加療目的に当科紹介となった。

既往歴：*H. pylori*除菌治療後（X-3年）。

生活歴：喫煙歴：なし，飲酒歴：なし，熱いものを摂取する習慣なし。

来院時現症：身長158cm，体重46kg。腹部平坦，軟，圧痛なし。

血液検査所見：WBC 5400/ $\mu$ l，RBC  $415 \times 10^4$ / $\mu$ l，Hb 12.8g/dl，Plt  $31.5 \times 10^4$ / $\mu$ l，TP 7.2g/dl，Alb 4.4g/dl，AST 17IU/L，ALT 13IU/L， $\gamma$ -GT 16IU/L，BUN 8mg/dl，Cre 0.67mg/dl，Na 141mEq/L，K 4.4mEq/L，Cl 106mEq/L，CRP 0.03mg/dl。

EGD，超音波内視鏡検査（EUS），CTの画像を示す（Figure 1~3）。

経過と画像所見から考えられる疾患は何か？

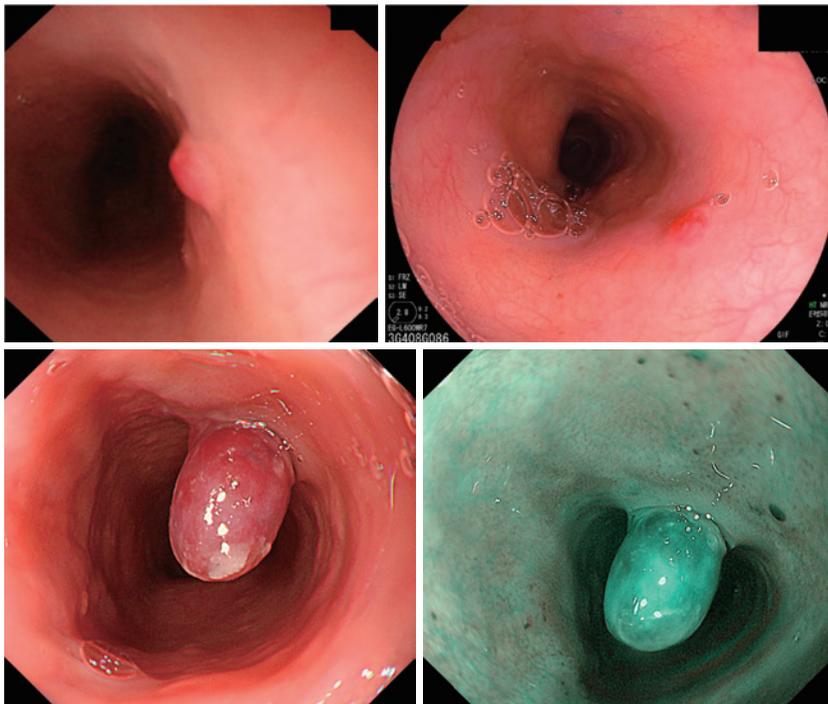

Figure 1. EGD（左上：X-3年，右上：X-2年，左下：X年，右下：X年NBI）。

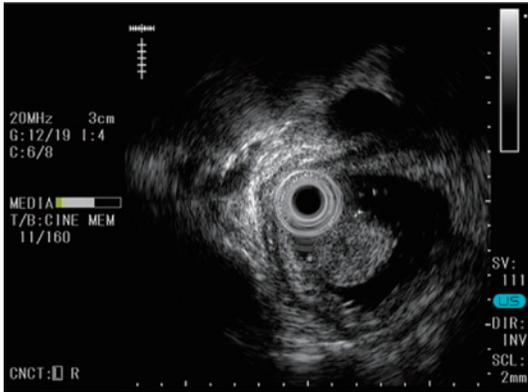

Figure 2. EUS.



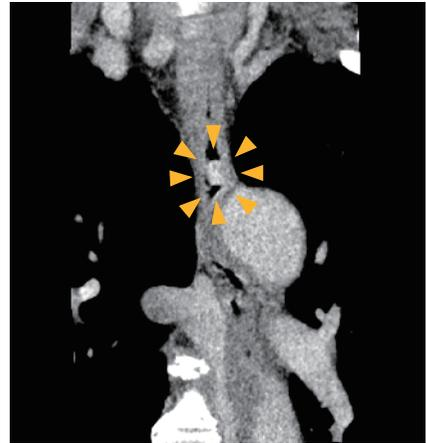

Figure 3. 胸部造影 CT (冠状断).