

# Q&A

## 十二指腸副乳頭に認められた粘膜下腫瘍

### 【問 題】

症例：55 歳男性.

主訴：検診異常.

病歴：検診の上部消化管内視鏡検査にて，十二指腸副乳頭に粘膜下隆起を認めた．精査加療目的に当院紹介となった．

既往歴：高血圧.

内服歴：ピソプロロールフマル酸.

身体所見：特記所見なし.

血液検査所見：CA19-9 7.12 (U/mL)，CEA 0.8 (mg/mL).

画像所見：上部消化管内視鏡検査所見，CT 検査所見，超音波内視鏡検査所見を示す (Figure 1~3).

診断は何か？ 治療方針は何か？

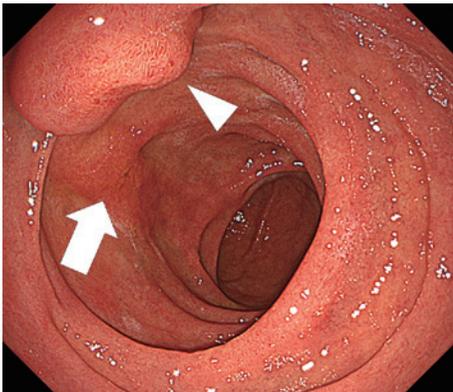

Figure 1. 上部消化管内視鏡検査所見.

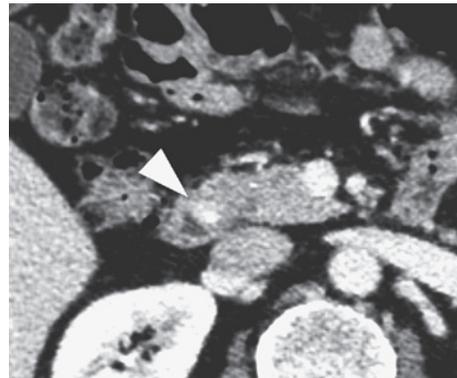

Figure 2. 造影 CT 検査所見.

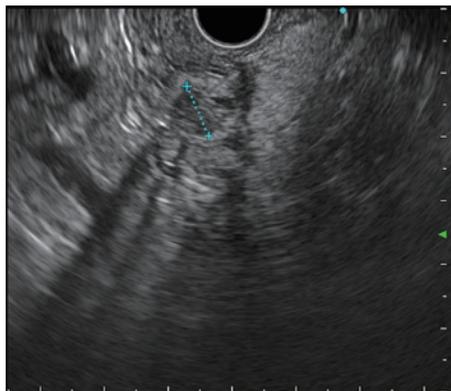

Figure 3. 超音波内視鏡検査所見.